Mandibulectomie gauche réalisée chez un chat présentant un ostéosarcome.



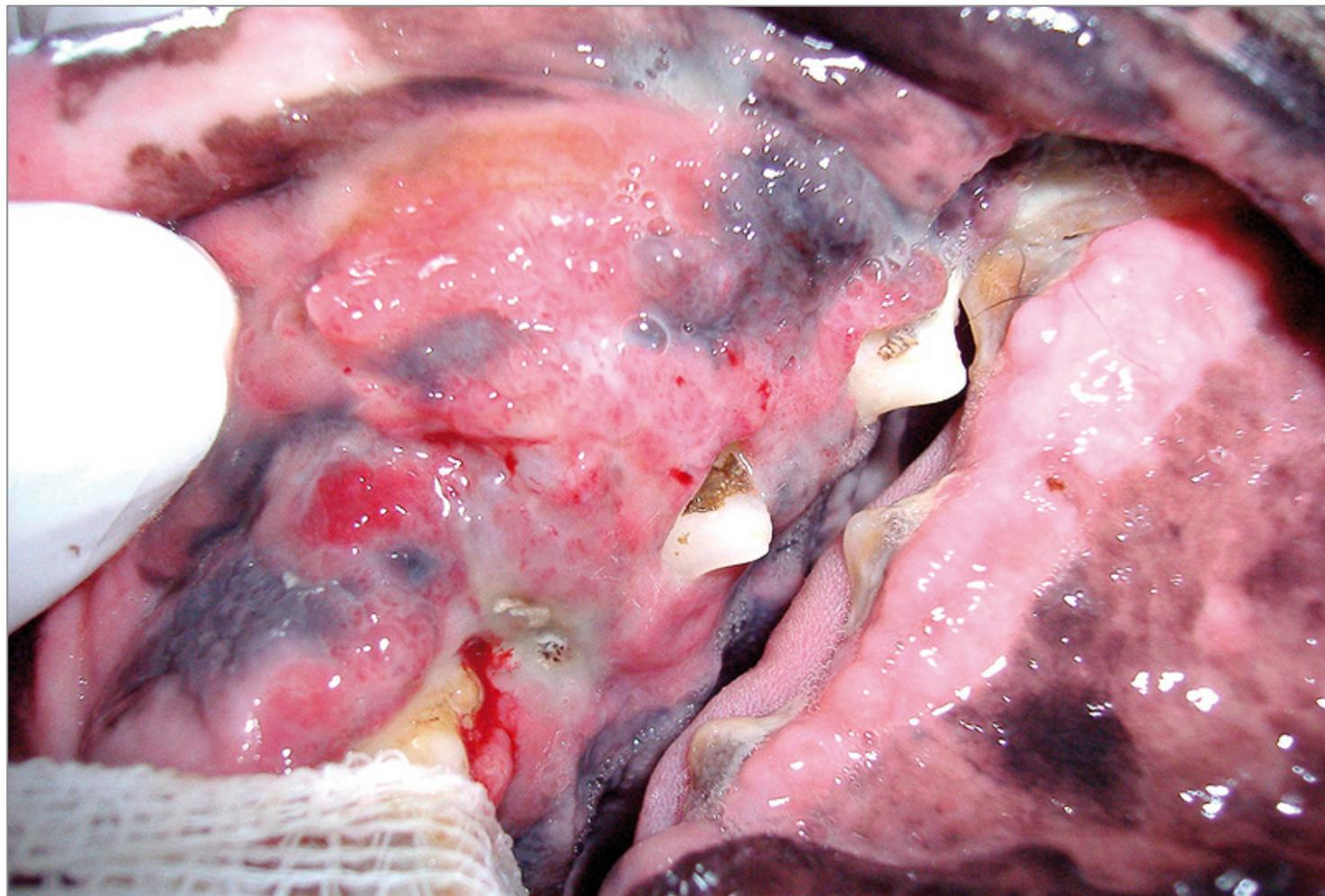

Fibrosarcome maxillaire chez un chien âgé de 14 ans. Il était responsable d'une douleur buccale très importante en particulier lors de la mastication et d'une halitose marquée.



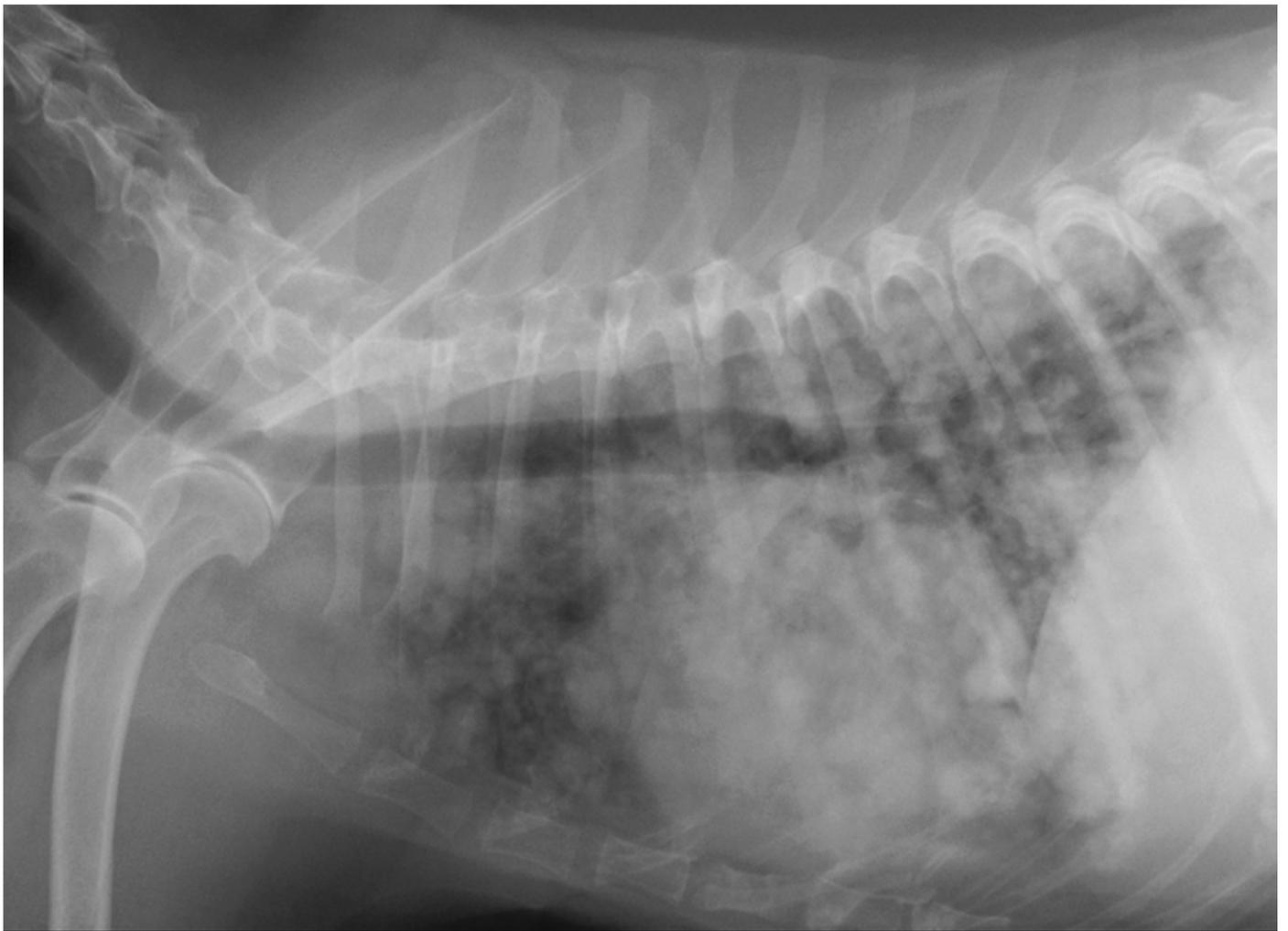

Radiographie thoracique mettant en évidence de multiples métastases d'un carcinome mammaire au niveau pulmonaire.



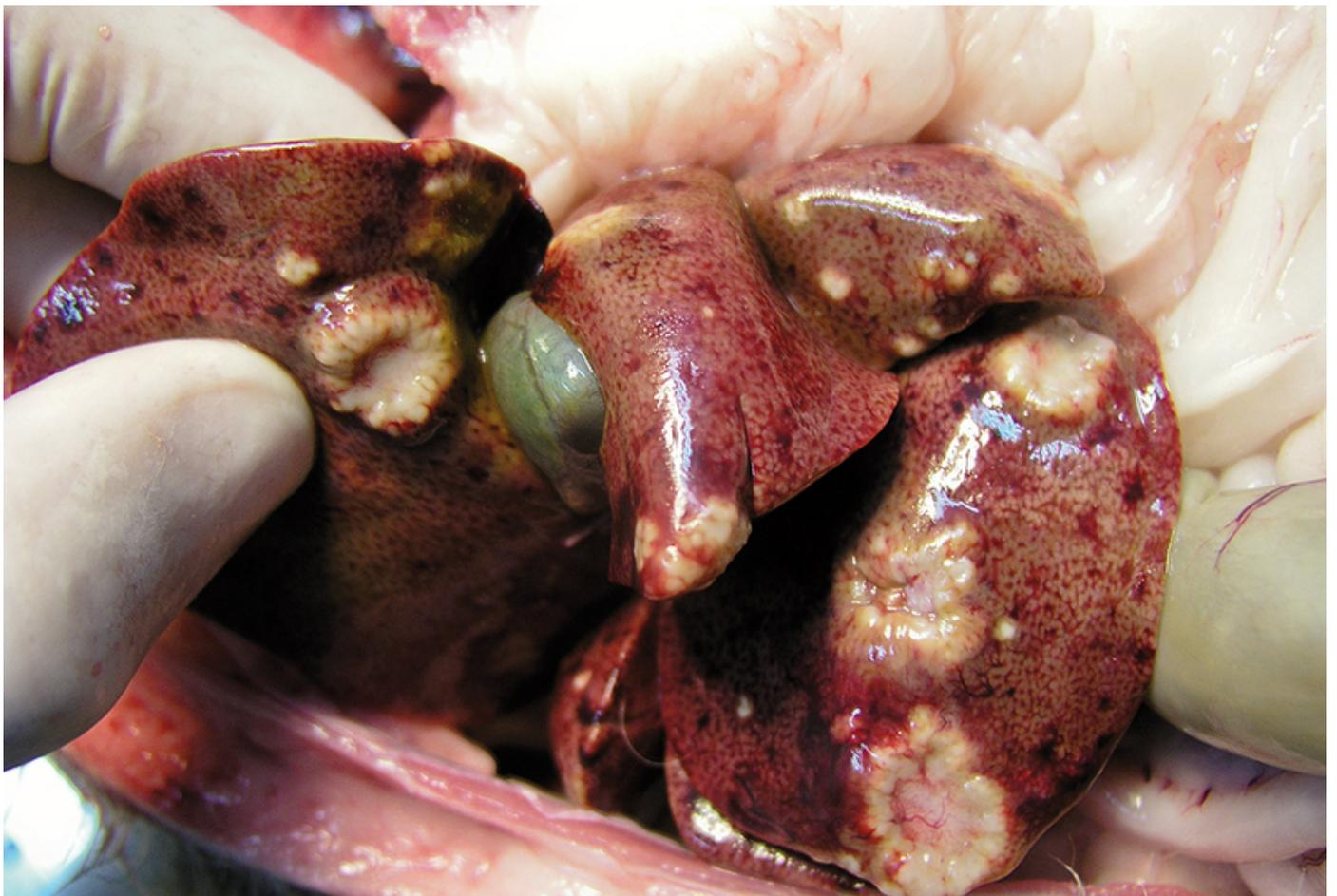

Autopsie d'une chatte. On peut voir le développement massif de métastases hépatiques provoqué par un carcinome mammaire.



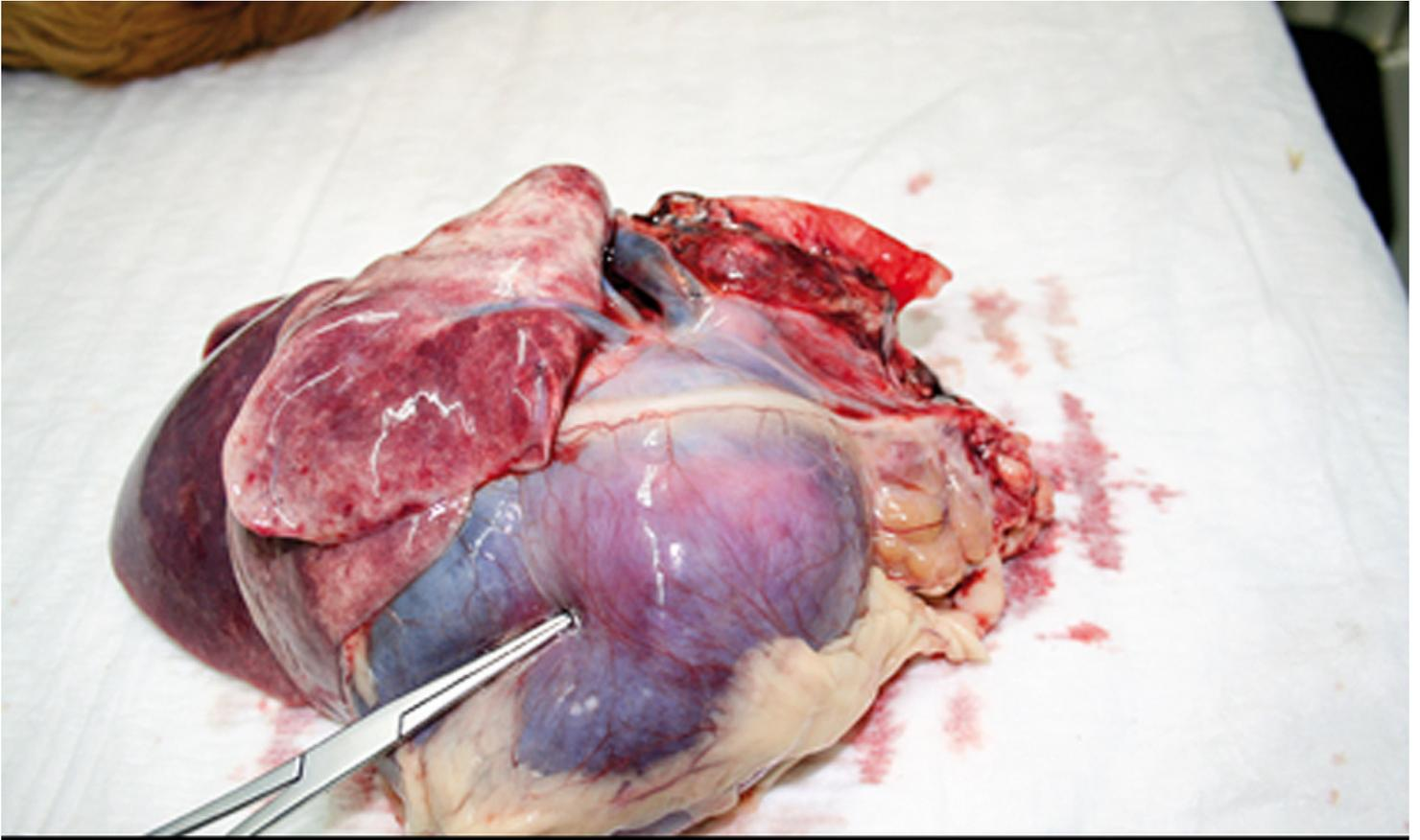

Métastases d'un hémangiosarcome splénique au niveau du cœur droit.



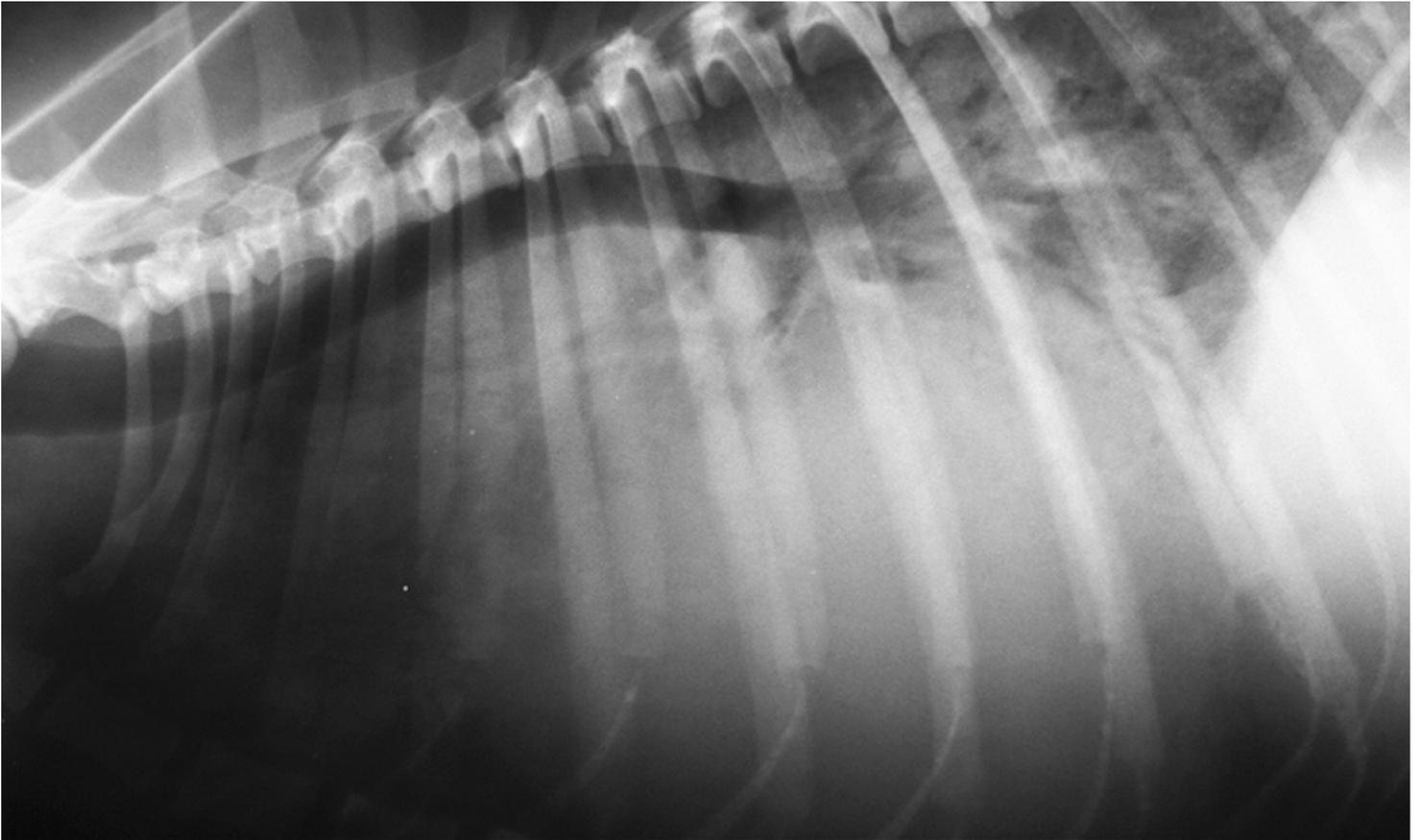

Aspect radiographique d'un hémangiosarcome splénique ayant métastasé au niveau de l'oreillette droite et entraîné un hémopéricarde..